

Atlas de Anatomía

para estudiantes y médicos

por W. Kahle · H. Leonhardt · W. Platzer

Tomo 1:

Aparato locomotor

Werner Platzer

Ediciones Omega, Barcelona



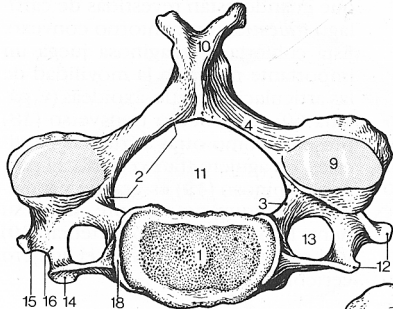

A Vértebra cervical
Vista superior



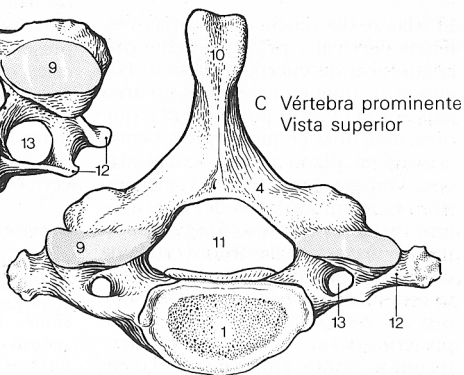

C Vértebra prominente
Vista superior



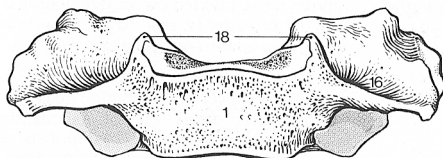

B Vértebra prominente. Vista anterior



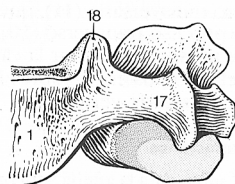

D Hemisección de la sexta
vértebra cervical.
Vista anterior



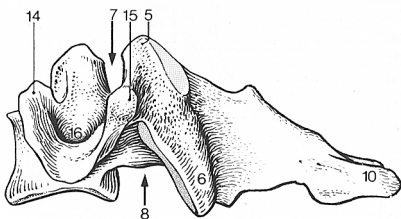

E Vértebra cervical. Vista lateral



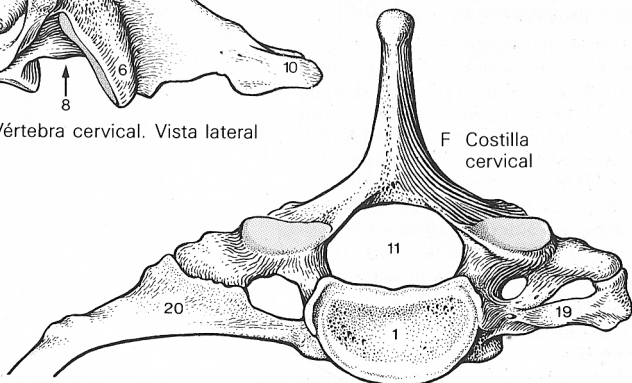

F Costilla
cervical



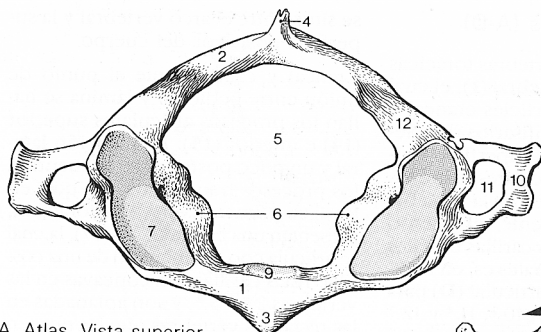

A Atlas. Vista superior



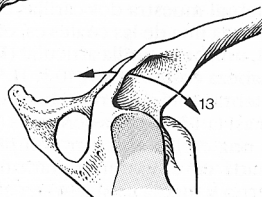

C Atlas. Canal
para la arteria vertebral
(variación)



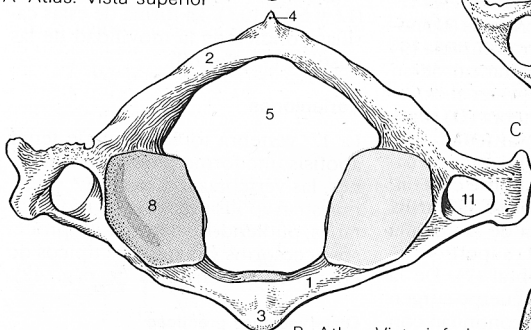

B Atlas. Vista inferior

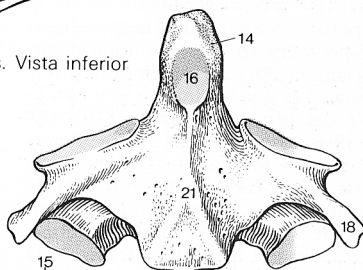

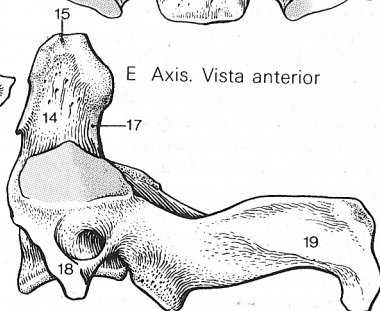

E Axis. Vista anterior

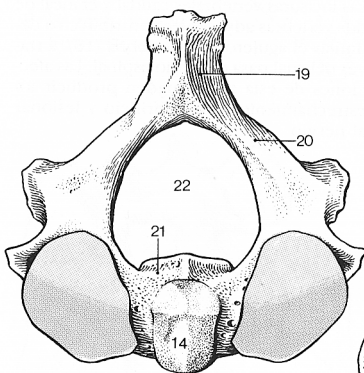

D Axis. Vista superior

F Axis. Vista lateral



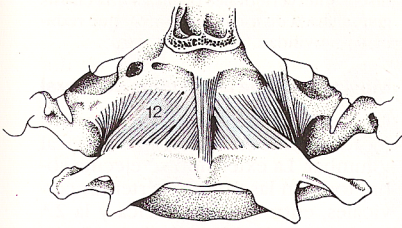

A Articulación atlanto-occipital.
Vista anterior



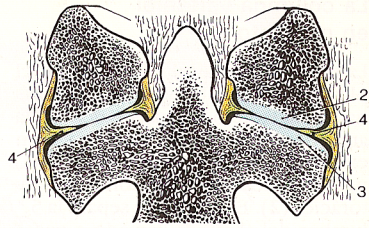

B Sección frontal a través de las articulaciones atlanto-axoideas



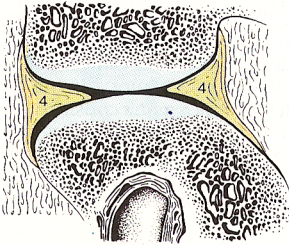

C Sección sagital a través de la articulación atlanto-axoidea lateral

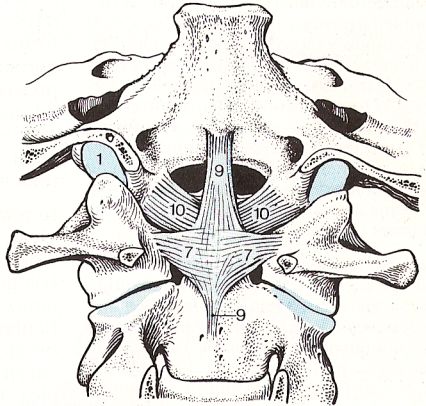

D Ligamentos de las articulaciones cráneo-vertebrales

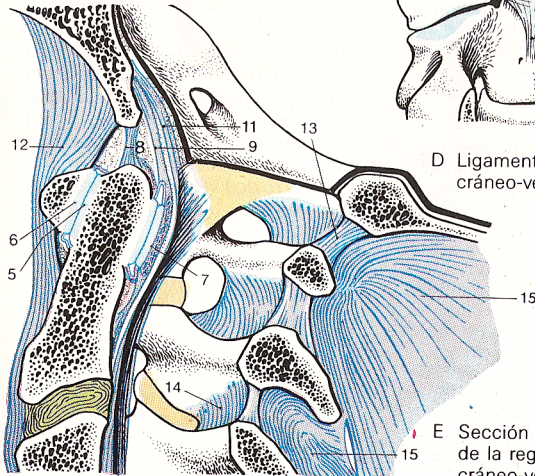

E Sección medio sagital de la región de las articulaciones cráneo-vertebrales

C Articulación uncovertebral entre C-6 y C-7.
Vista anterior



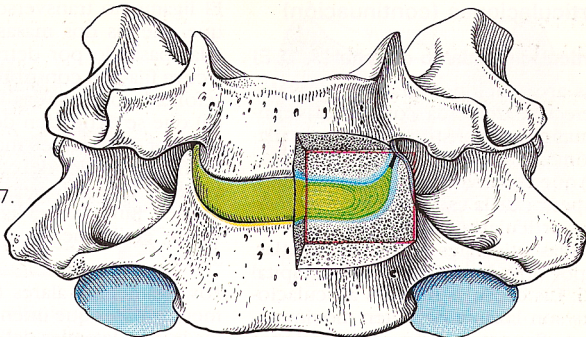

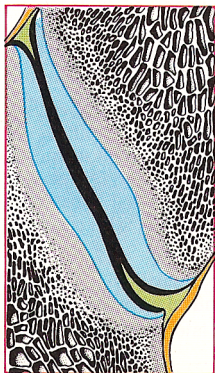

B Pliegues meniscoides en una cigapósis



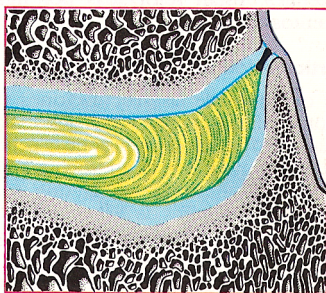

D Articulación uncovertebral



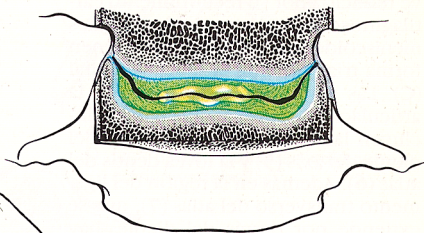

E Disco intervertebral hendido en la región cervical. Vista posterior



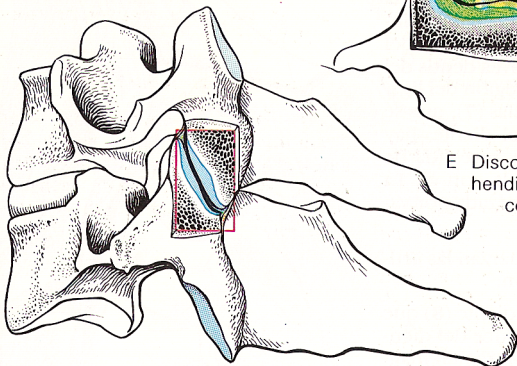

A Sección sagital a través de la articulación intervertebral



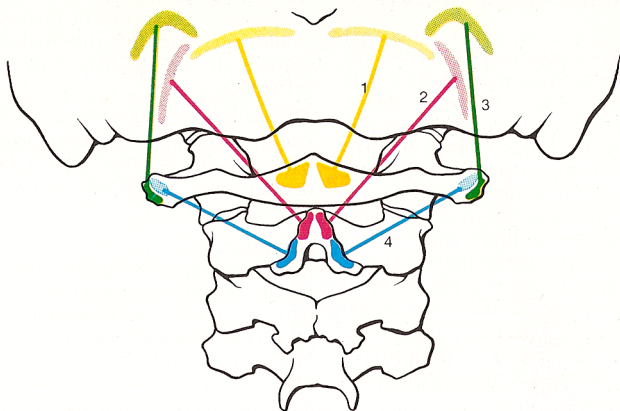

B Origen, trayecto e inserción de los músculos cortos de la nuca (esquema)



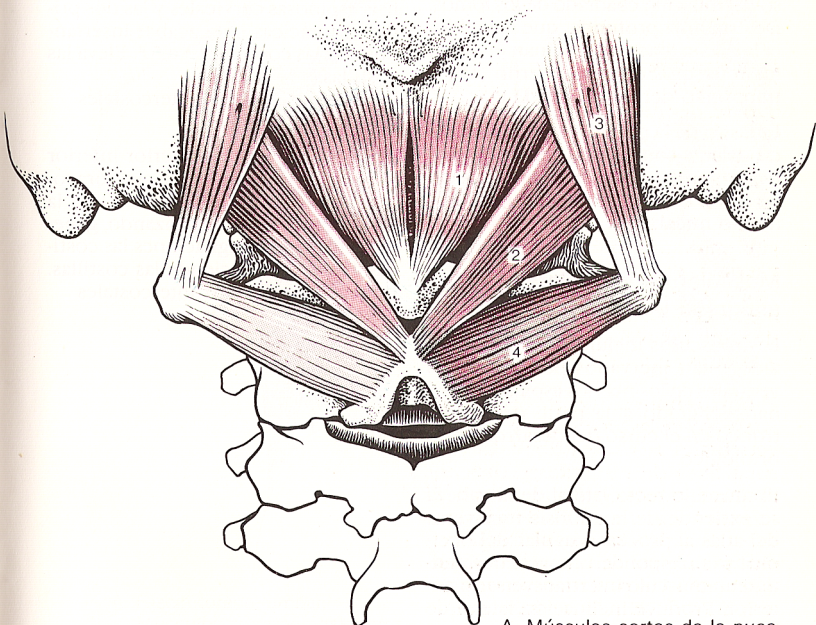

A Músculos cortos de la nuca



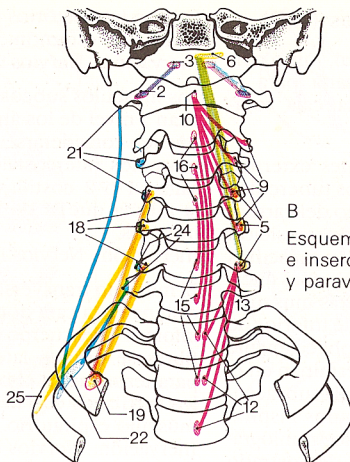

B
Esquema del origen, trayecto
e inserción de los músculos pre-
y paravertebrales



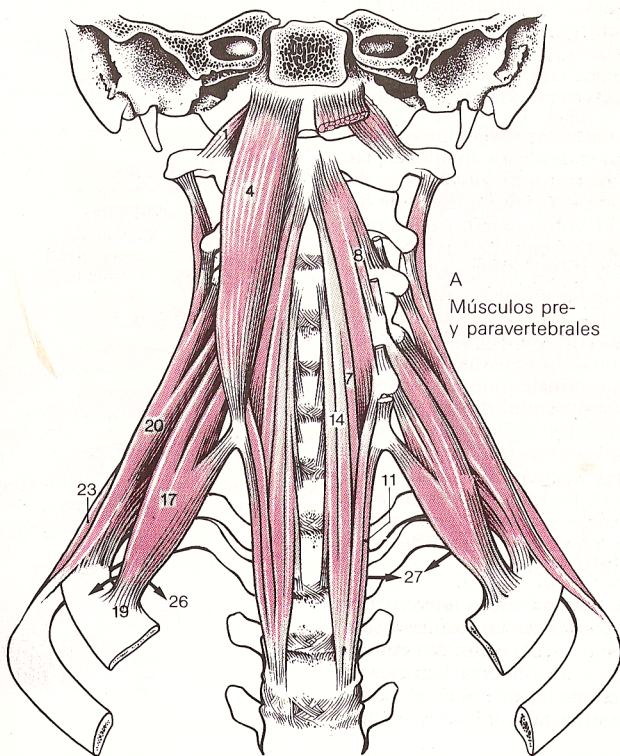

A
Músculos pre-
y paravertebrales

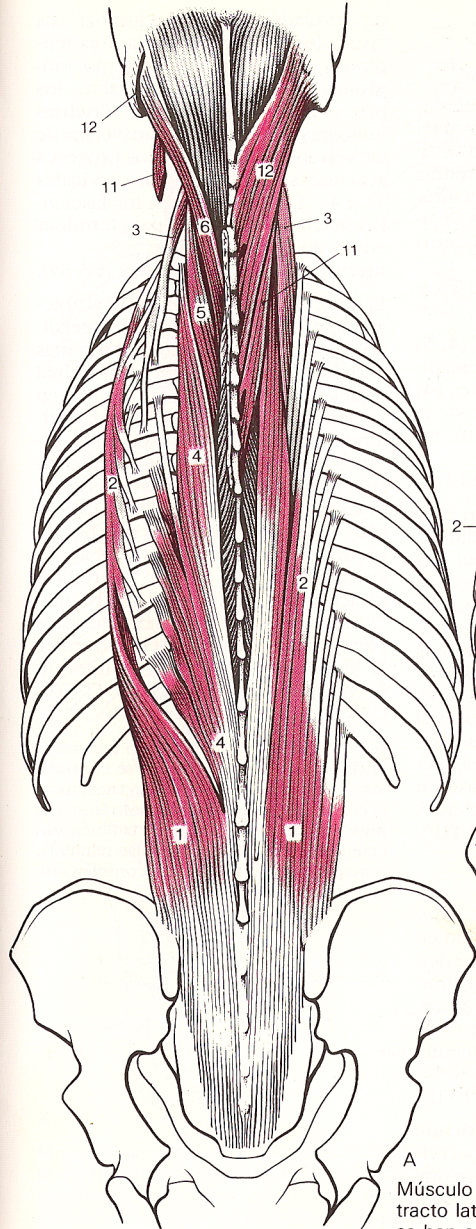

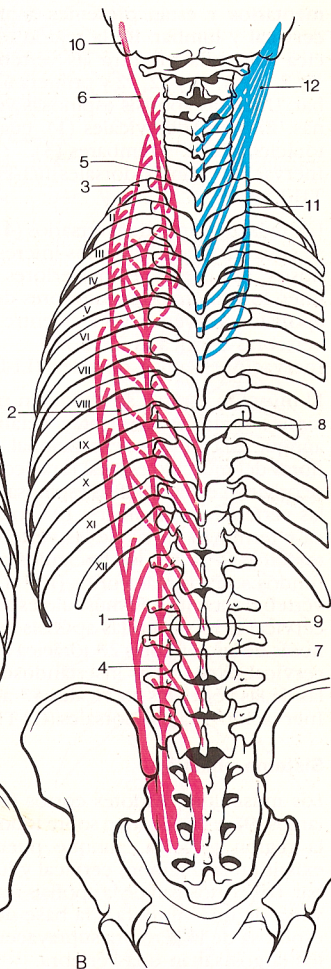

B

Esquema del origen, trayecto e inserción de los músculos

A

Músculo erector de la espina, tracto lateral. En el lado izquierdo se han seccionado los músculos esplenios

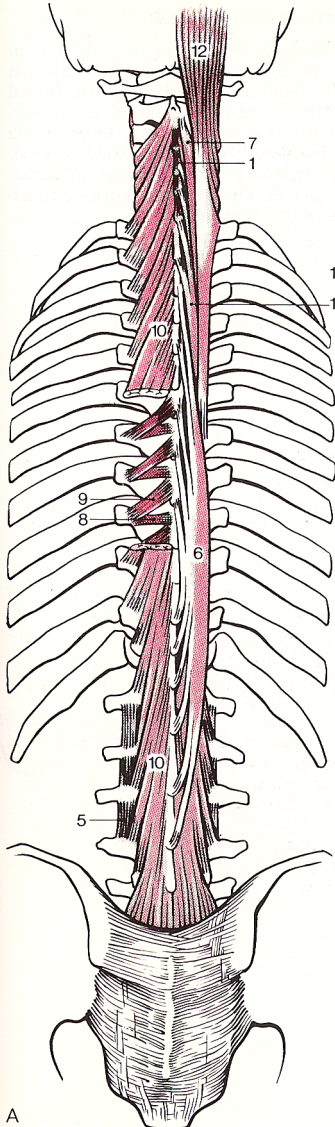

A
Músculo erector de la espina, tracto medial
(a la izquierda se muestra el sistema oblicuo,
habiéndose seccionado el músculo multífido
para hacer visibles los músculos rotadores)



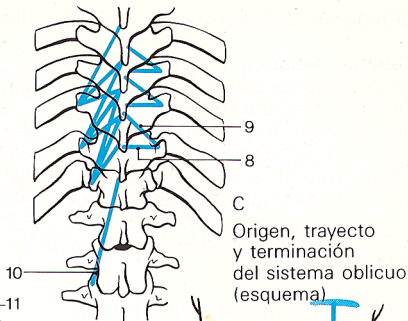

B
Origen, trayecto
y terminación
del sistema recto
(esquema)





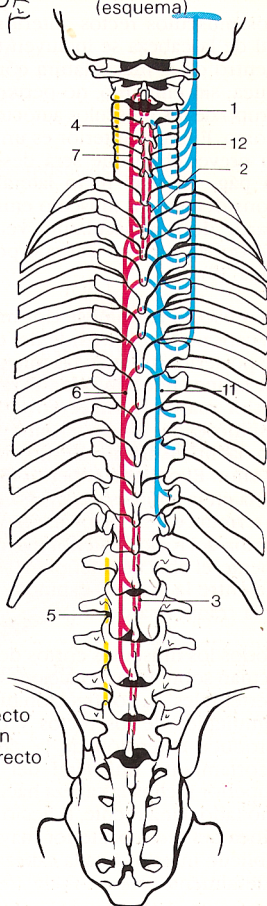

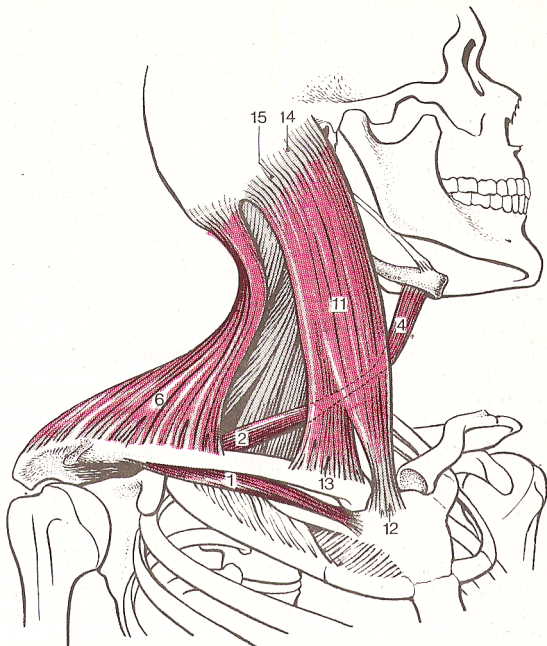

A

Músculos emigrados del tronco
con inserción de la cintura escapular.
Vista lateral del grupo ventral

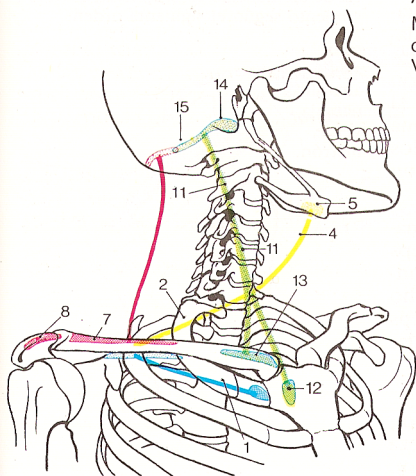

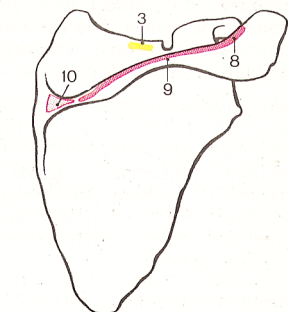

C Esquema de las inserciones
escapulares de estos músculos

B Esquema del origen, trayecto y terminación
de los músculos del grupo ventral



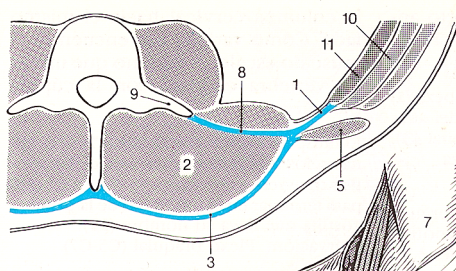

B Sección transversal de la fascia tóraco-lumbar



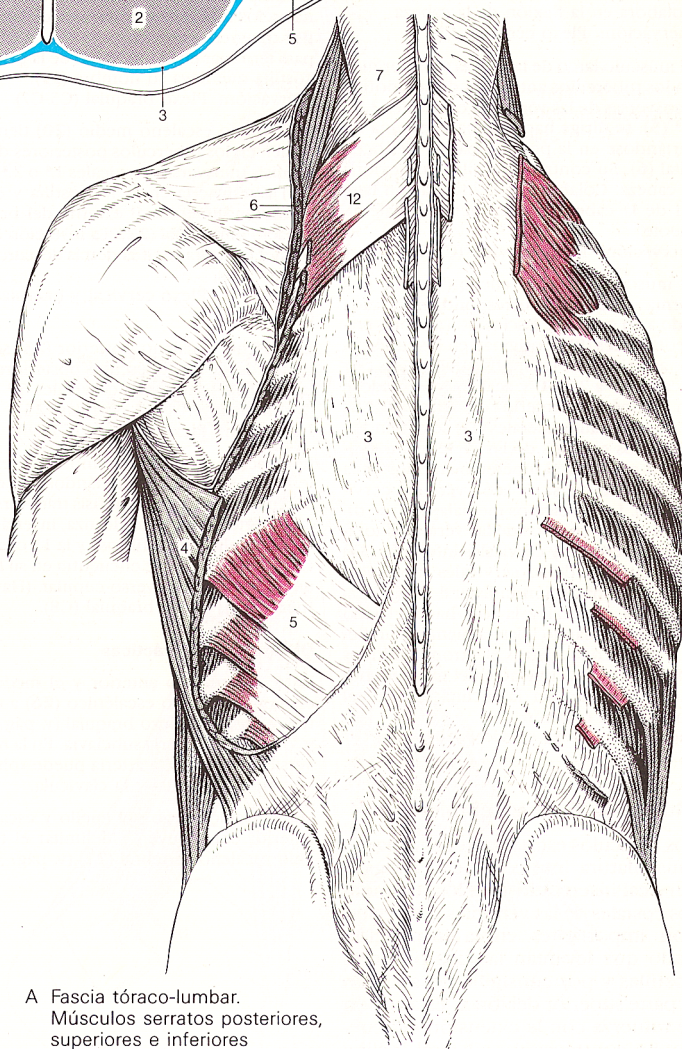

A Fascia tóraco-lumbar. Músculos serratos posteriores, superiores e inferiores



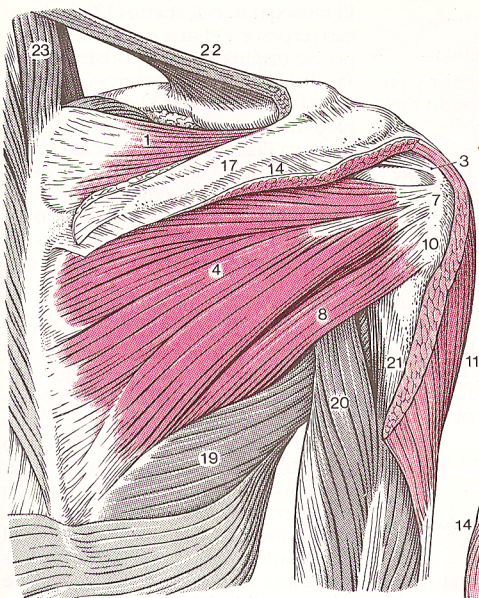

A Músculos dorsales del hombro.
Vista posterior



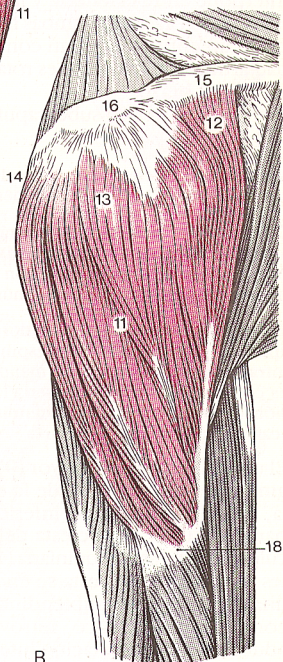

B
Músculo deltoides.
Vista lateral



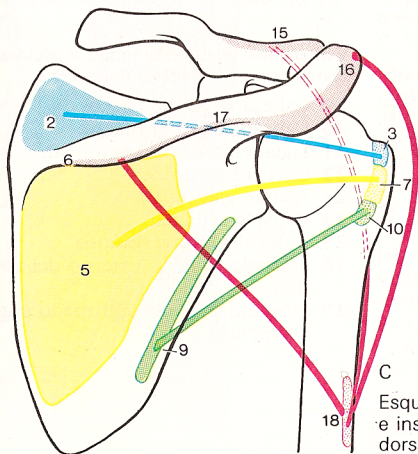

C
Esquema del origen, trayecto
e inserción de los músculos
dorsales del hombro

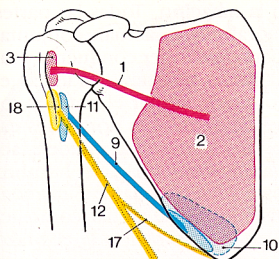

Origen, trayecto e inserción de los músculos (esquema)



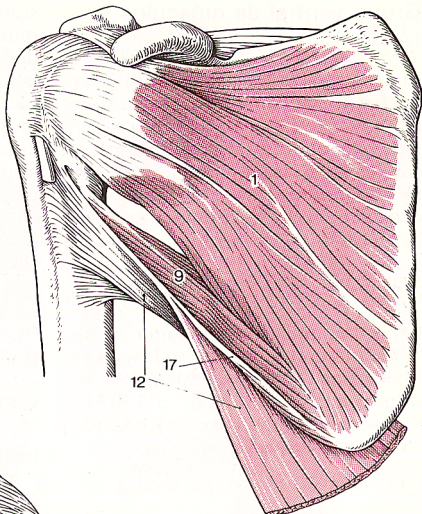

A

Músculos dorsales del hombro
con inserción en el tubérculo
menor y su cresta.
Vista anterior



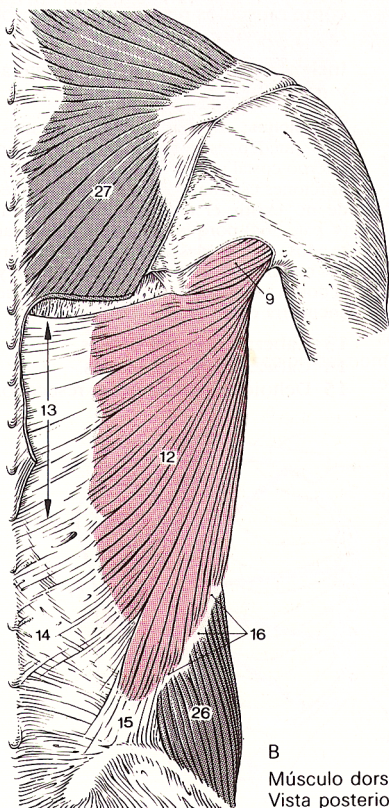

B

Músculo dorsal ancho.
Vista posterior

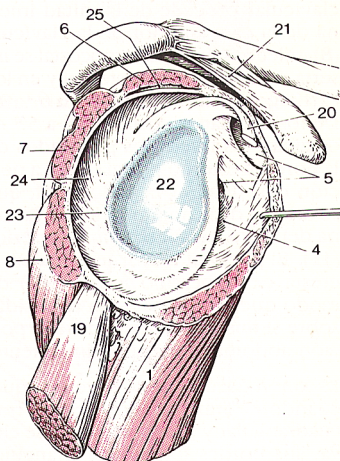

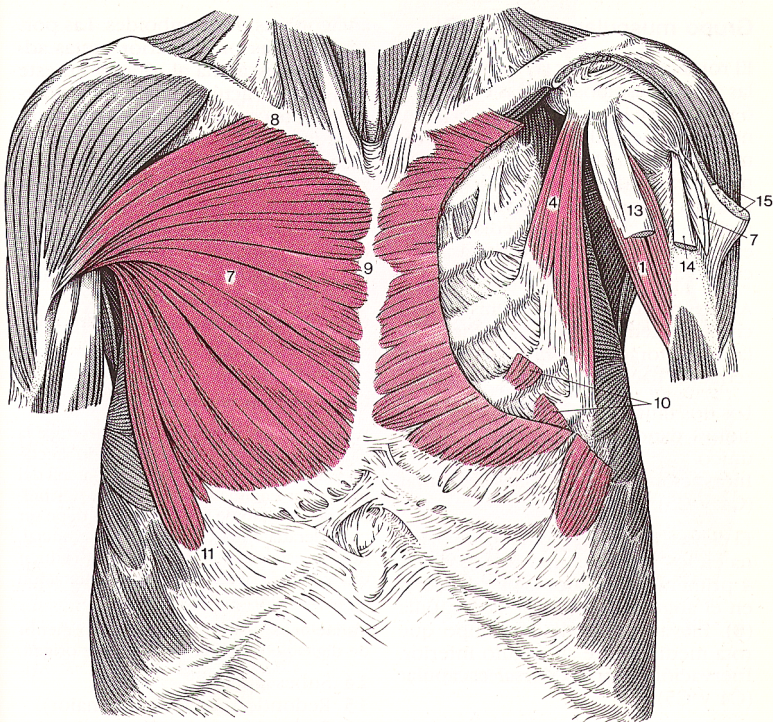

A Músculos del hombro. Vista anterior

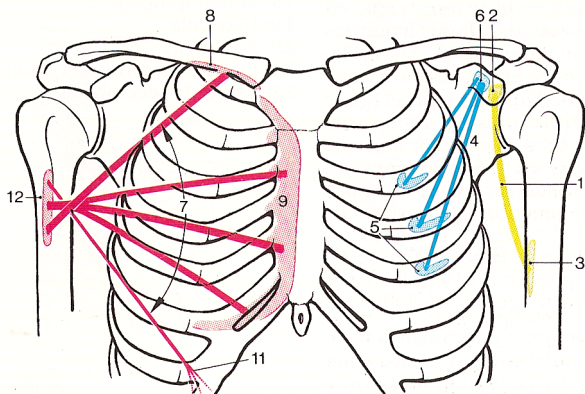

B Esquema del origen, trayecto y terminación de los músculos pectorales mayor (rojo), menor (azul) y córaco-braquial (amarillo)

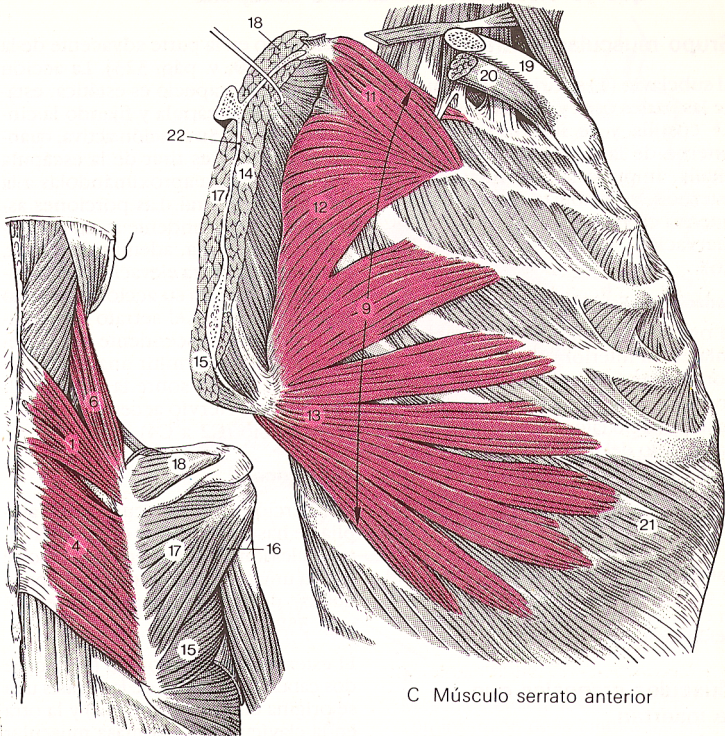

C Músculo serrato anterior

A Romboide y elevador de la escápula



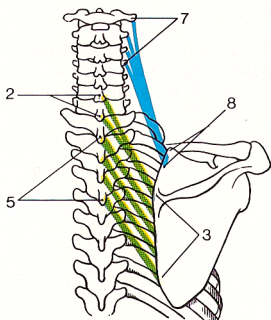

B Esquema del origen, trayecto y terminación del romboide y del elevador de la escápula



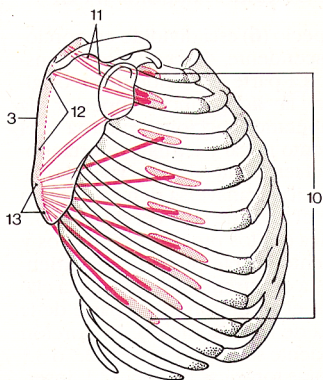

D Esquema del origen, trayecto y terminación del serrato anterior



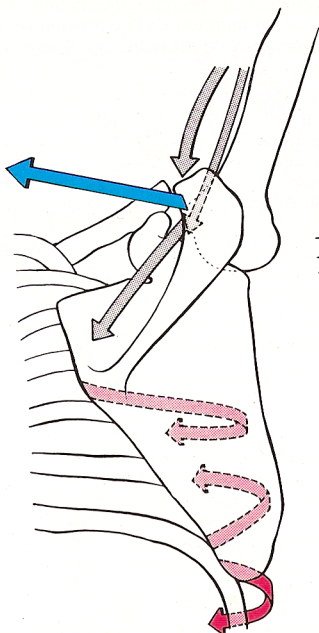

C Elevación

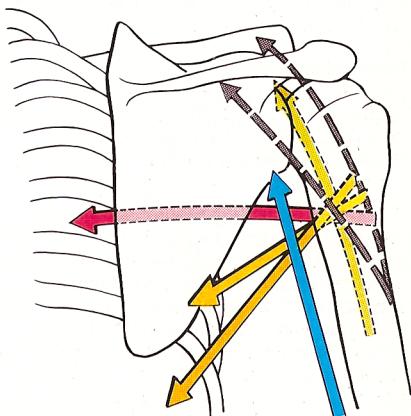

A Aducción

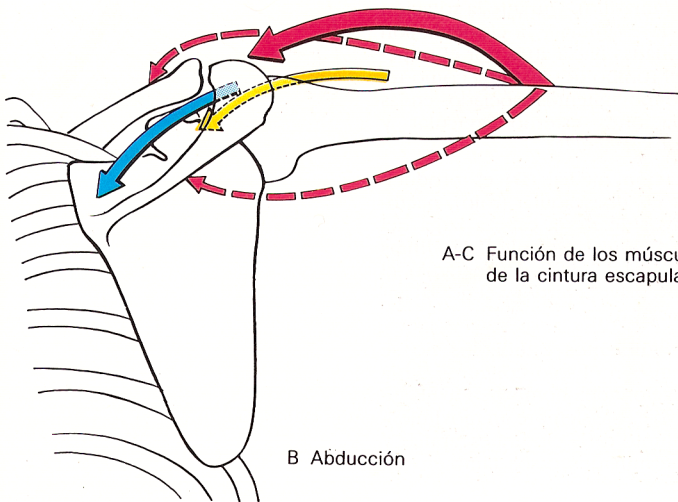

B Abducción

A-C Función de los músculos
de la cintura escapular

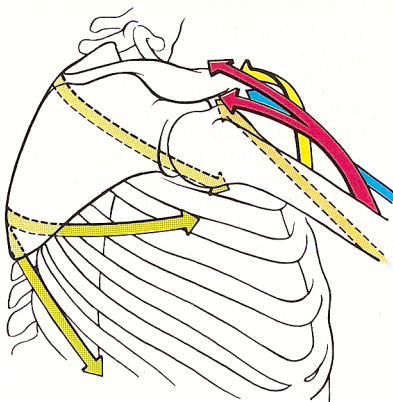

A Anteversión

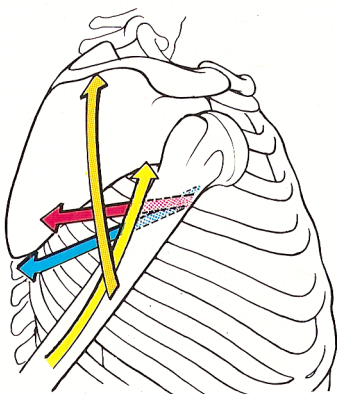

B Retroversión

A-D Función de los músculos
de la cintura escapular
(continuación)



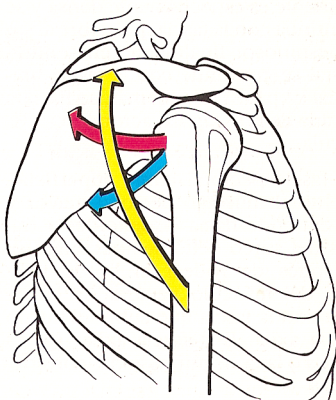

C Rotación lateral



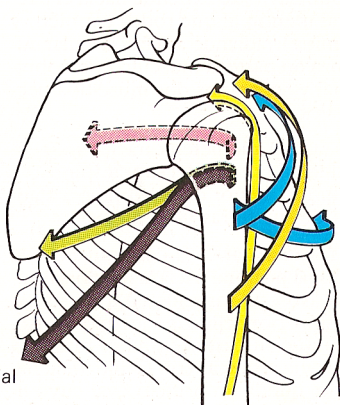

D Rotación medial



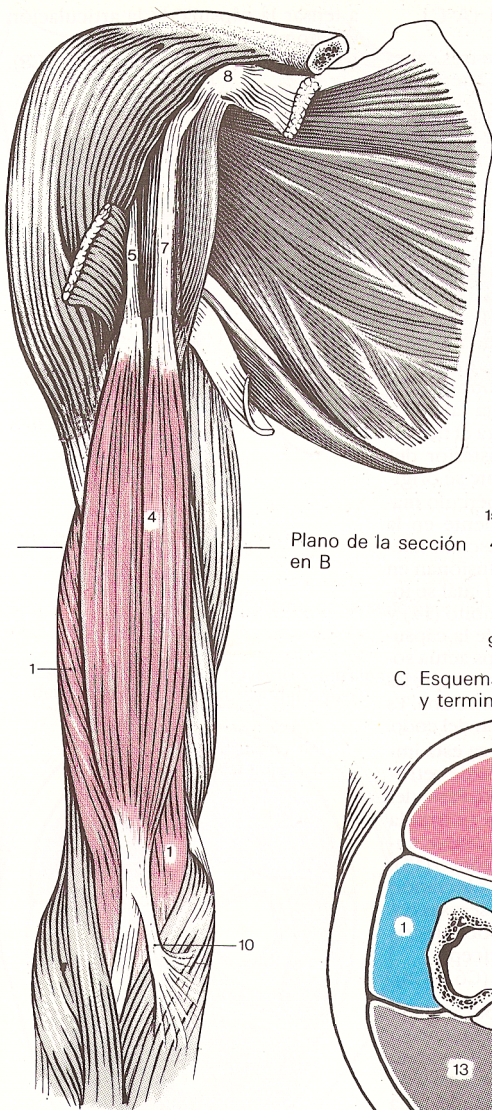

A Músculos del brazo.
Vista anterior.



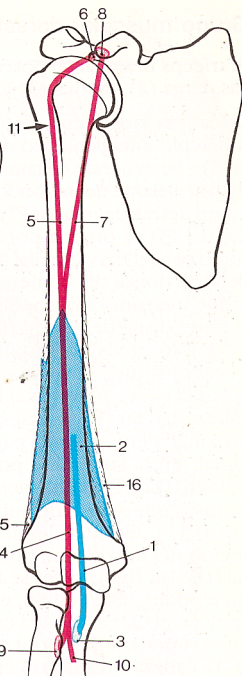

C Esquema del origen, trayecto
y terminación de estos músculos



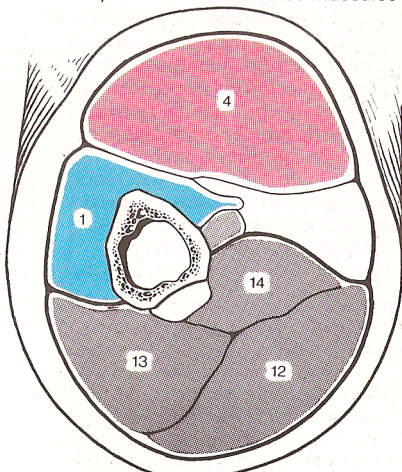

B Sección transversal
en la región media del brazo



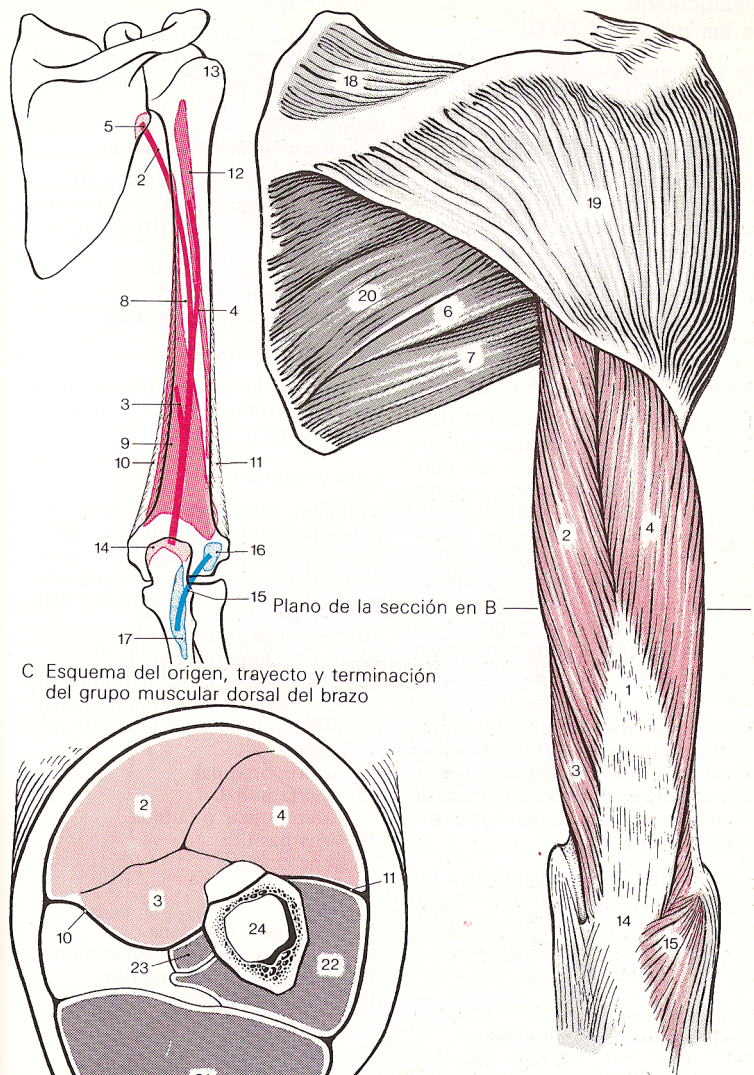

C Esquema del origen, trayecto y terminación del grupo muscular dorsal del brazo

A Músculos del brazo.
Vista posterior

B Sección transversal
en la mitad del brazo



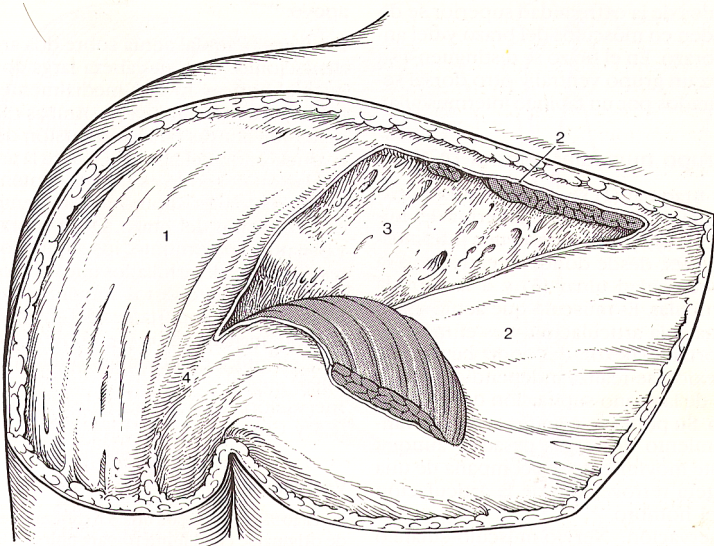

A Fascias en la zona de la fascia clavipectoral



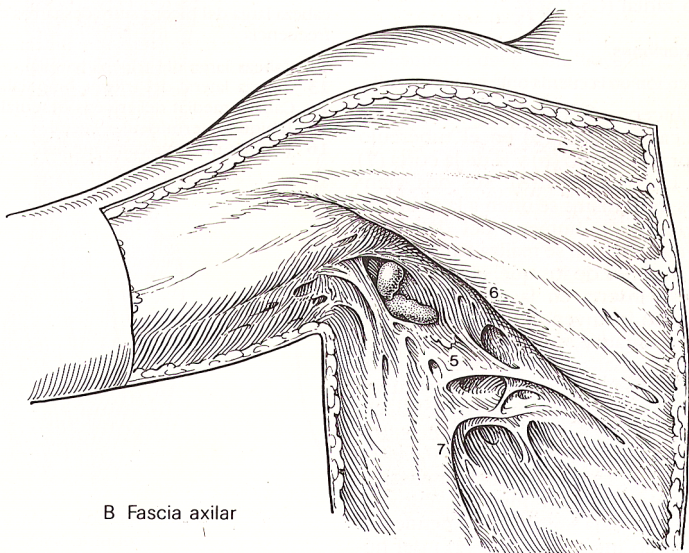

B Fascia axilar