

Las suturas craneales

LAS SUTURAS CRANEALES

En anatomía antigua se creía que la fusión del cráneo al llegar al ser adulto era inevitable. Se creía que las suturas craneales se soldaban con el paso del tiempo y que en el cráneo no existía movimiento alguno y se convertía en un armazón o casco rígido. Hoy en día con los últimos estudios anatómicos con microscopios digitales y en seres vivos sabemos a ciencia cierta que todos los cráneos sanos pulsan y tienen un movimiento respiratorio primario.

Las suturas son las articulaciones que unen los huesos del cráneo, catalogadas como articulaciones fibrosas.

Hay varias clases diferentes de suturas, que están diseñadas para permitir y dirigir tipos diferentes de movimiento entre huesos craneales enfrentados. Las suturas contienen expansiones de la dura madre, así como otros tejidos conjuntivos, como las fibras de Sharpey.

Los estudios anatómicos e histólogos de las suturas, muestran que la dirección de las fibras no es arbitraria ni aleatoria, si no que es específica a cada sutura. Las suturas contienen vasos sanguíneos con sus correspondientes nervios para el control vasomotor. También se encuentran dentro de las suturas terminaciones nerviosas libres con fibras amielínicas C, lo cual sugiere la posibilidad de percepción y transmisión de dolor a ese nivel.

El estudio actual de las suturas craneales demuestra que están hechas verdaderamente para el movimiento.

Tenemos tres tipos de suturas:

Suturas serradas: tienen un borde en forma de sierra, con sus dientes ligeramente separados y acabados ligeramente en punta. Esta configuración permite la apertura y cierre de la sutura. Este es el caso de la sutura sagital.

Suturas denticulares: son similares a las serradas, pero sus dientes tienen una forma de cola de paloma, lo que le permite un cierre más efectivo. Tienen una forma de encajar sus dientes unos con otros de manera que se ensanchan sus dientes en sus extremos, lo que cierra mas eficazmente unas con otras. La lambdoidea es una sutura denticular.

Suturas escamosas: que son huesos superpuestos, como en el caso del temporal y el parietal. Los huesos de esta sutura se superponen unos con otros, se solapan.

Aquí tenemos la descripción y nombre de las suturas craneales.

Sutura armónica: articulación fibrosa que representa una sutura falsa y mediante la cual los márgenes desiguales y contiguos de determinados huesos del cráneo, como los maxilares, establecen conexión

Sutura bifrontal: líneas dentadas de fusión entre los huesos frontal y parietal del cráneo.

Sutura biparietal: líneas dentadas de fusión entre los dos huesos parietales del cráneo.

Sutura coronal: línea de articulación entre el hueso frontal y los dos parietales . También se denomina sutura coronaria

Sutura dentada: articulación fibrosa inmóvil, que representa un tipo de sutura verdadera y en la cual se entrelazan las prolongaciones dentadas del borde de los huesos adyacentes del cráneo.

Sutura escamosa: articulación ósea entre el hueso temporal y el hueso parietal

Sutura esenoescamosa: línea de articulación entre el hueso temporal y el ala mayor del esfenoides

Sutura esfenofrontal: sutura anatómica entre los huesos esfenoides y frontal

Sutura esfenoparietal: sutura entre el ala mayor del esfenoides y el parietal

Sutura esfenozigomática: línea de articulación entre el hueso zigomático y el esfenoides

Sutura falsa: articulación fibrosa inmóvil en la que la conexión entre algunos huesos del cráneo está constituida por unas superficies articulares groseras. La sutura armónica y la sutura escamosa son dos tipos de suturas falsas.

Sutura lamboidea: línea de articulación entre los huesos parietales y la escama del occipital

Sutura metópica: sutura inconstante entre los dos hemisferios del hueso frontal. También se denomina sutura frontal

Sutura nasomaxilar: sutura entre el maxilar y el nasal

Sutura occipitomastoidea: sutura entre el occipital y la apofisis mastoides

Sutura occipitoparietal: sutura entre el occipital y los dos parietales . También se denomina sutura lamboidea

Sutura palatina media: sutura ósea en la línea media de la bóveda palatina entre los

Cráneo Normal del Recién Nacido

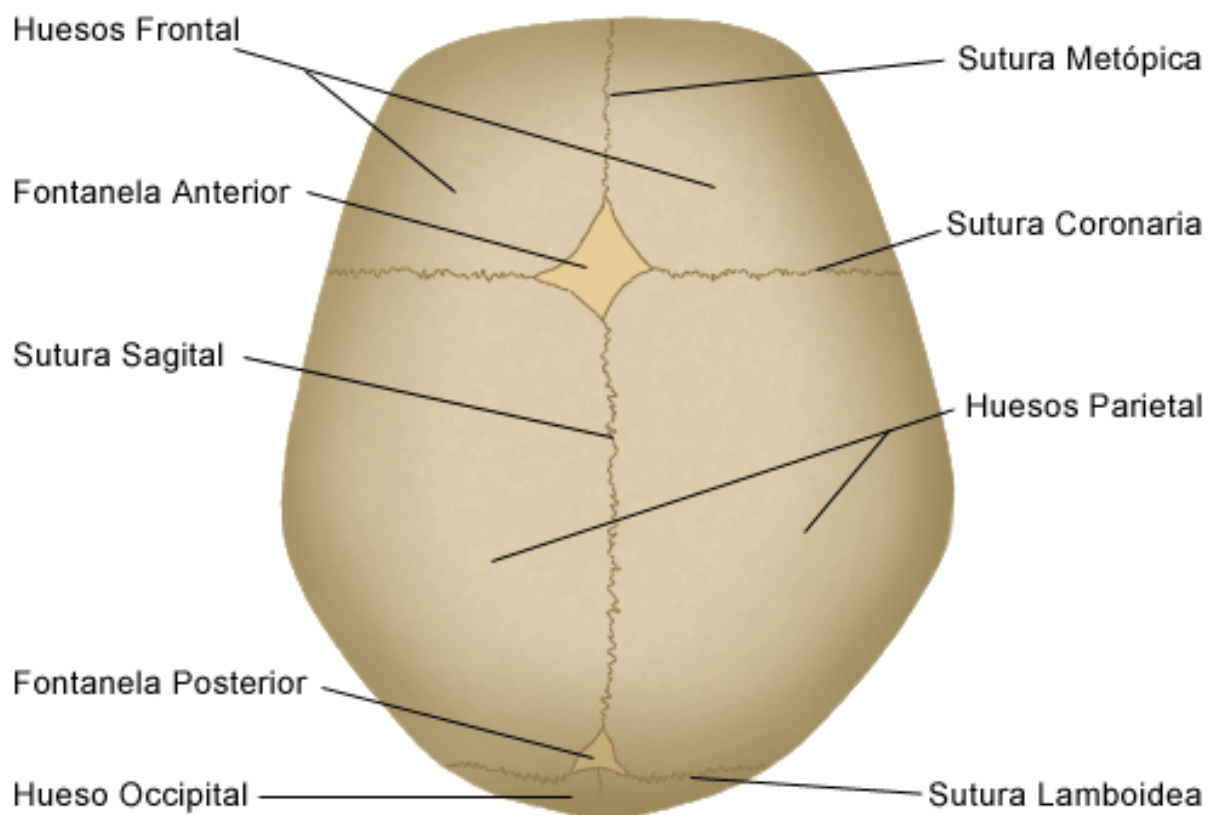

maxilares y los palatinos homolaterales

Sutura parietomastoidea: línea de articulación entre el parietal y la apófisis mastoides

Sutura sagital: sutura en la línea media de la bóveda del cráneo, entre los dos parietales
 Sutura zigomáticofrontal: sutura entre el hueso frontal y el zigomático. También se denomina sutura frontozigomática

VISTA FRONTAL DEL CRANEO



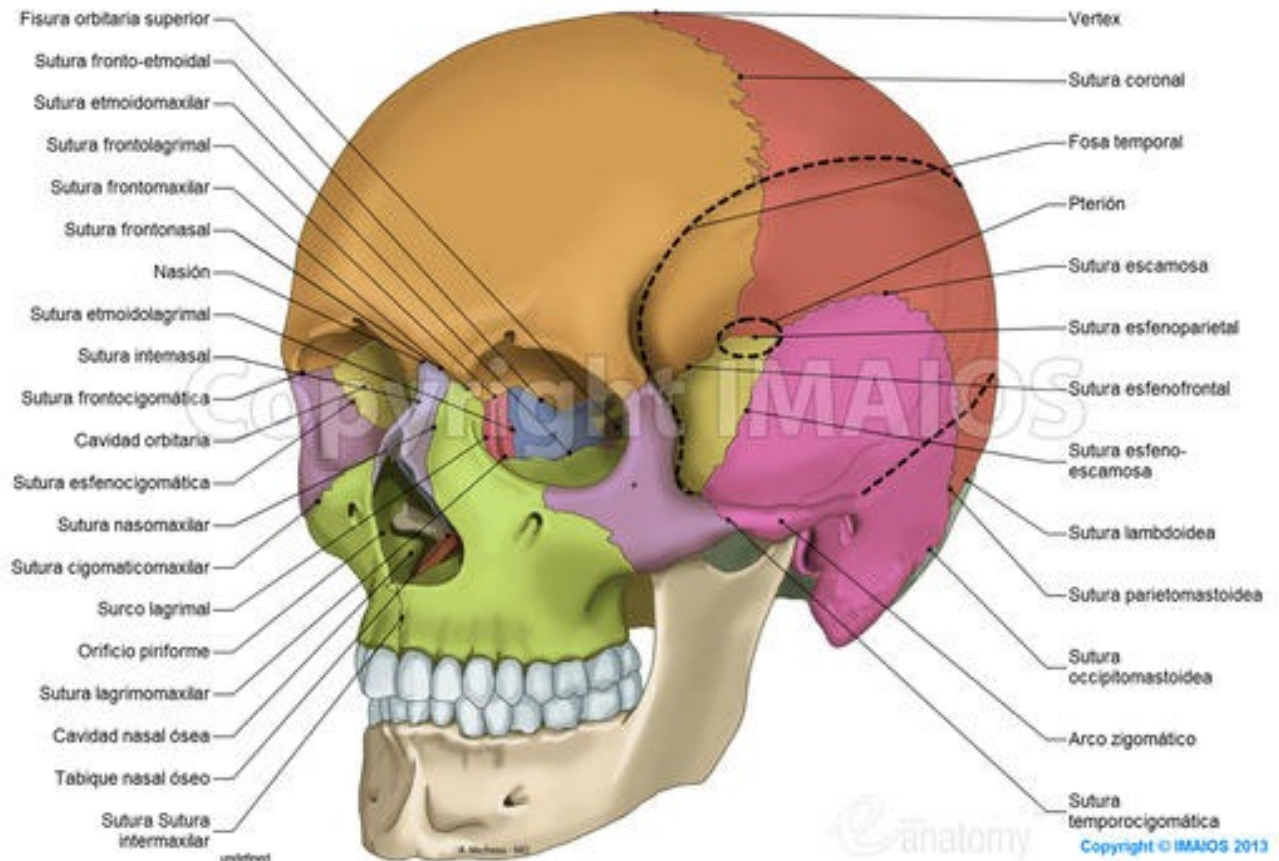

Veamos el nombre y la localización de estas suturas.

- 1- Coronal: conecta el frontal con los dos parietales, con el temporal y el esfenoides.
- 2- Escamosa: conecta el temporal con el parietal y el occipital. Es la sutura más antigua que nos viene del legado animal. Viene a ser lo que queda de las agallas en los peces. Recordemos que se encuentra en un medio acuático que da el equilibrio hidrodinámico y se encuentra en la zona del oído.
- 3- Occipital: conecta con el parietal y con otros. Es la intersección de suturas más importante.
- 4- Occipito-mastoideo: conecta el occipital con el mastoideo.
- 5- Parietal-Temporal: conecta el parietal con el temporal.

<http://www.energiacraneosacral.com/esfenobasilar/suturas.html>